



XXIX CONGRESO NACIONAL

CACI2019

Pilar

## ANEURISMA CORONARIO GIGANTE EN SÍNDROME CORONARIO AGUDO CON ELEVACIÓN DEL ST

**Autores:** <sup>1</sup>Suriano, Jair. <sup>1</sup>Ripa, Leonardo. <sup>1</sup>Villasis, Alberto. <sup>2</sup>García, Pablo  
1. Staff Hemodinamia. 2. Jefe Servicio Hemodinamia. Hospital Central, Mendoza

- **DATOS PERSONALES:** Masculino, 57 años, Profesión: Fletero
- **ANTECEDENTES PATOLÓGICOS:** Tabaquismo actual, Dislipidemia
- **MOTIVO DE CONSULTA:** Ángor de reposo de 60 min de evolución



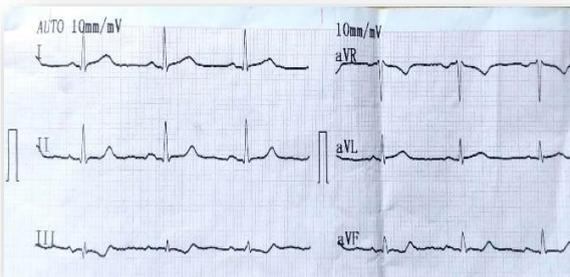

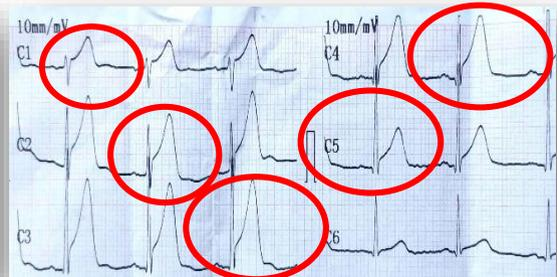

**DIAGNÓSTICO:** IAM ST anterior -



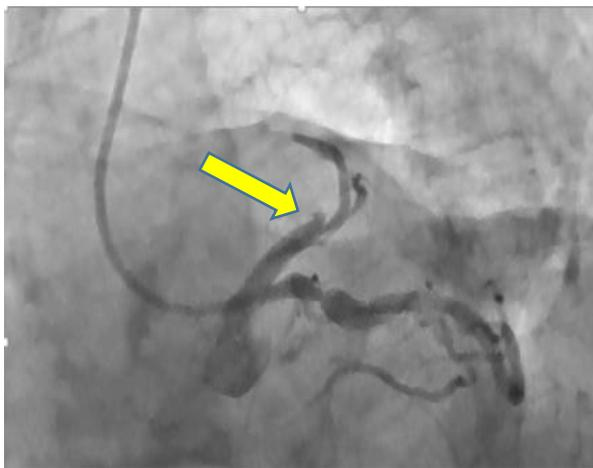

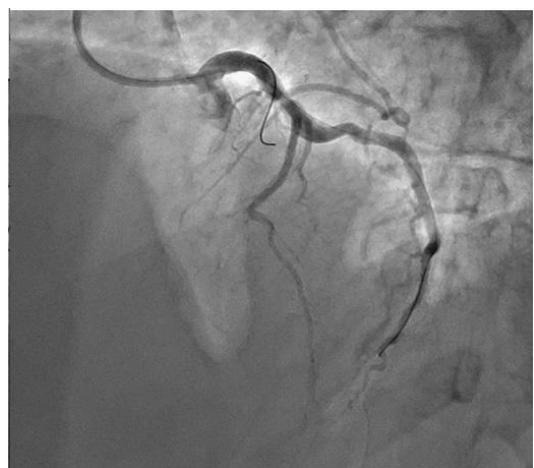

Lesión oclusiva en segmento medio Descendente Anterior -

CACI

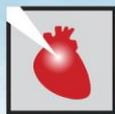

XXIX CONGRESO NACIONAL

CACI2019

Pilar



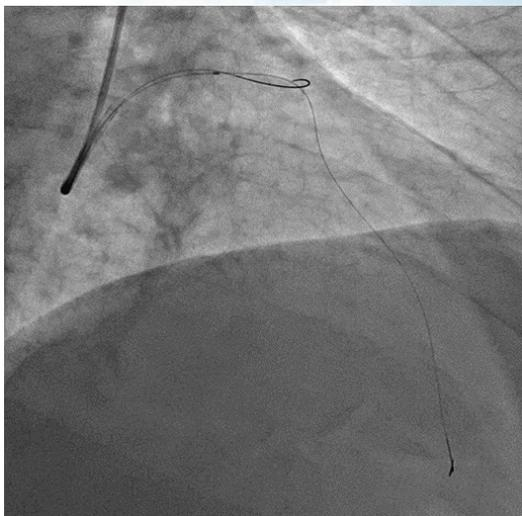

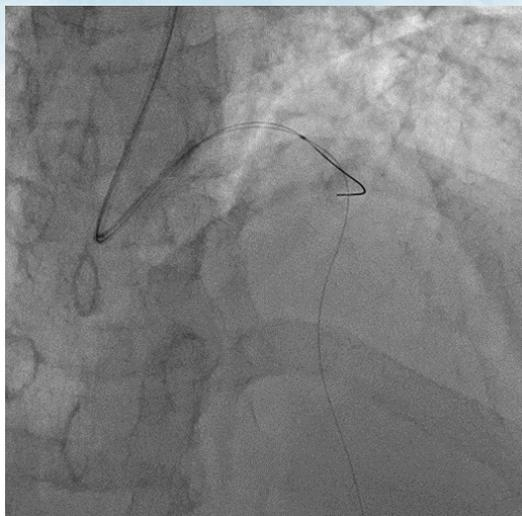

DISECCIÓN CORONARIA Y FUGA A PERICARDIO ???  
ESTÁ LA CUERDA EN LA LUZ ??

PACIENTE MUY SINTOMÁTICO CON ÁNGOR



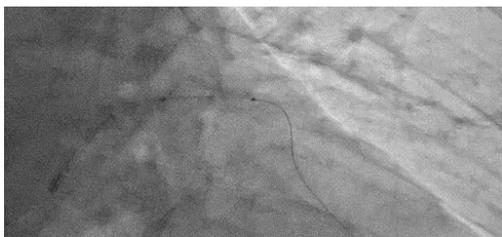

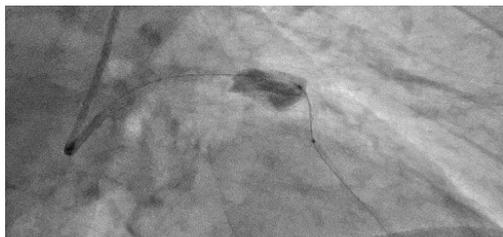

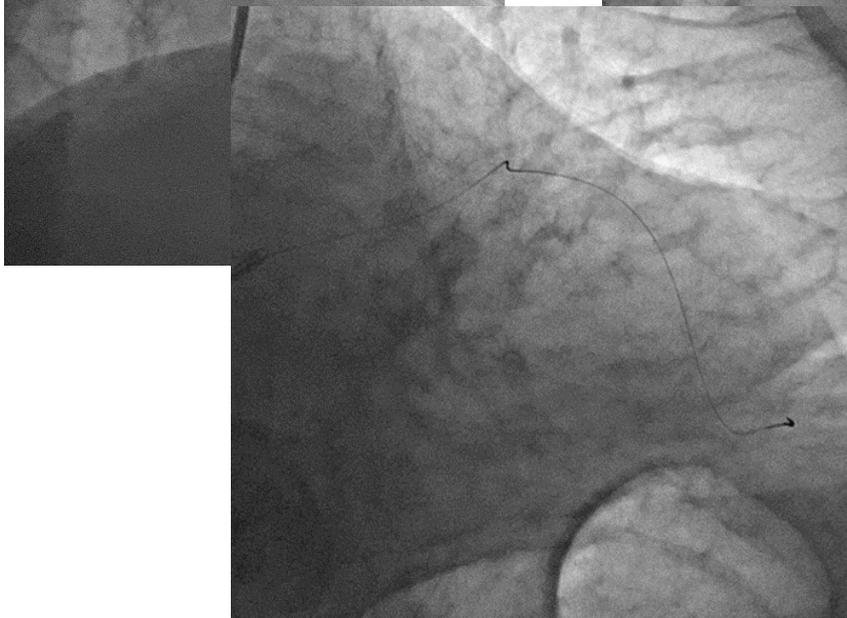

FLUJO DE ARTERIA RESTABLECIDO, TIMI III  
ASINTOMÁTICO, ESTABILIDAD HEMODINAMICA Y ECG.

CACI





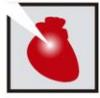

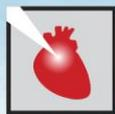

XXIX CONGRESO NACIONAL

CACI2019

Pilar

## INTRODUCCIÓN

- Son una entidad infrecuente.
- La incidencia varía entre 0,15 a 4.9%.
- Afecta más a hombres que a mujeres.
- Afectación más frecuente CD (40%), DA (32%), Cx (24,5%), Tronco (3,5%).

## ANEURISMA ARTERIA CORONARIA

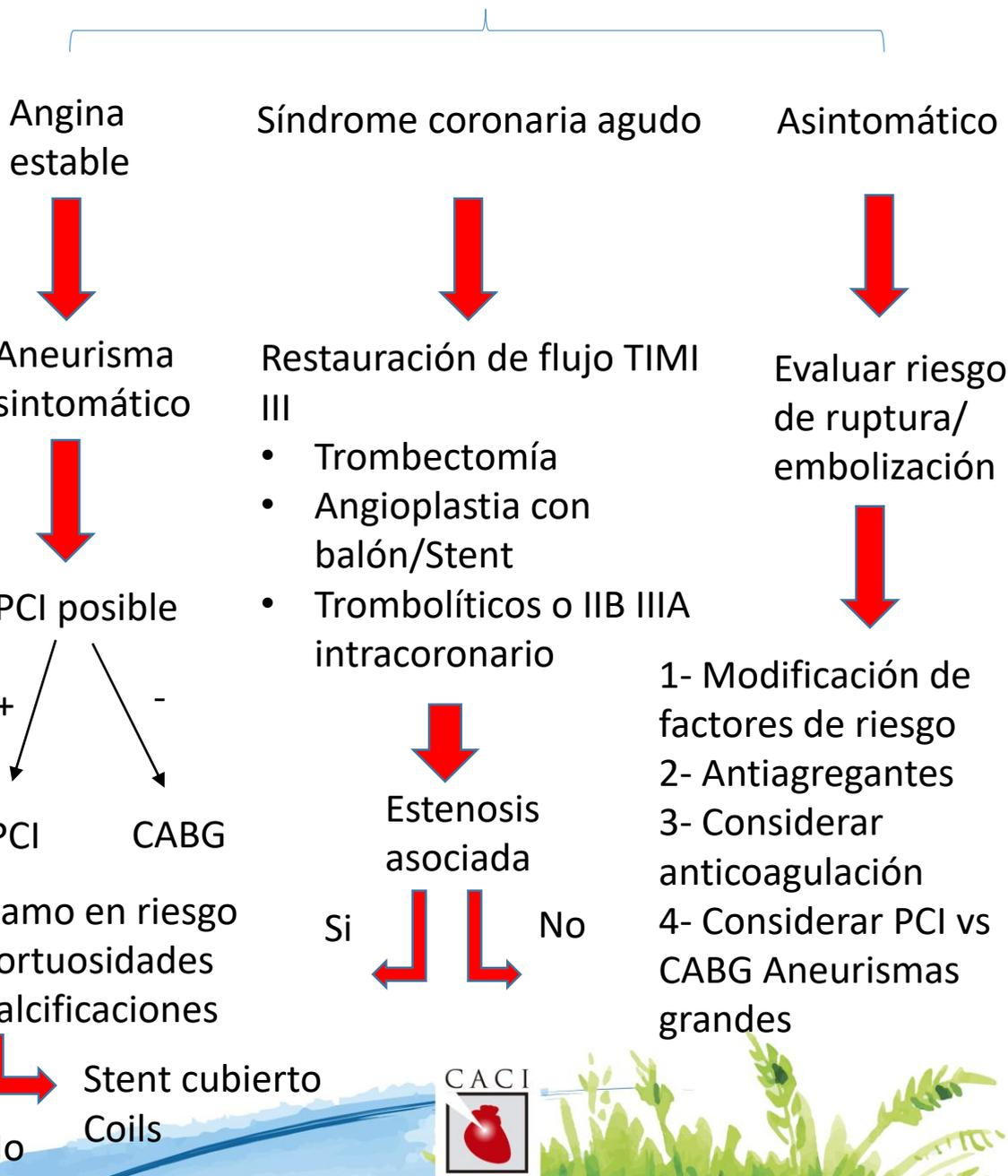

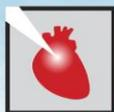

XXIX CONGRESO NACIONAL

CACI2019

*Pilar*



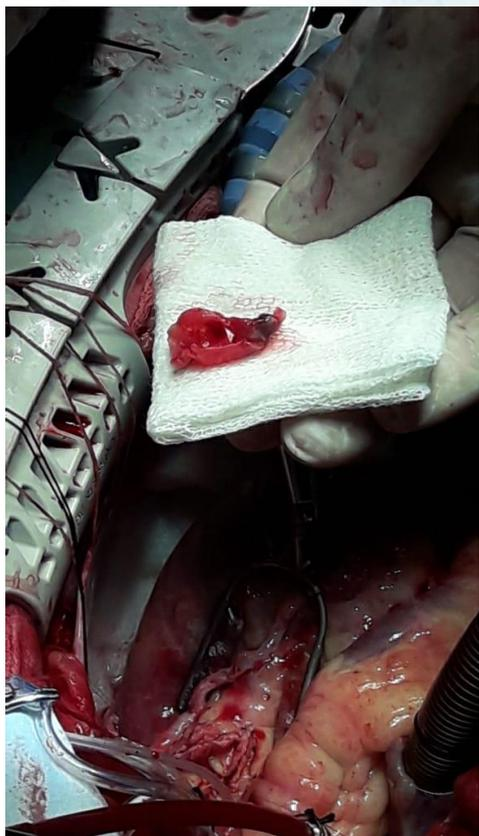

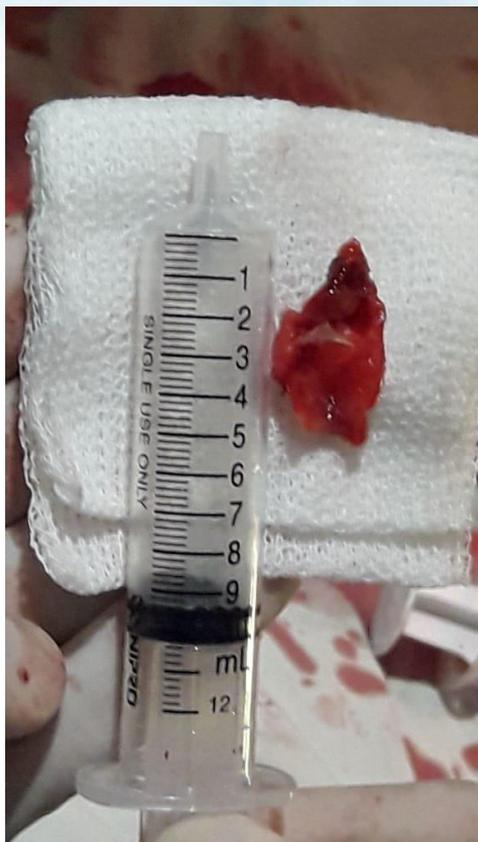

CACI

